

CTCメルマガ vol.94
2025.4.4

つる舞う形の群馬県 (館林記念病院)

Presented by Daisuke Tsurumaru
Radiology Dept. Kyushu Univ.



「つる舞う形の群馬県」



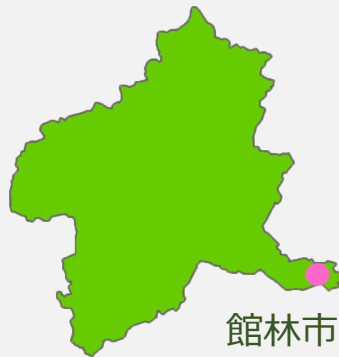

上毛かるた（群馬文化協会が発行した郷土かるた）では有名な「つ」の句だそうです。

確かに、鶴が羽ばたいて見える！

今回は、群馬県の南東に位置する**館林市**の**館林記念病院**を紹介します！



花ハス遊覧船



つつじが岡公園

観光も気になりますね👉

<https://www.utyututuji.jp/map-dl.html>

手筒花火大会



医療法人 六花会 館林記念病院

病床数：104床（一般病棟：34床）

診療科：一般内科、循環器内科、呼吸器内科、糖尿病内科、消化器内科、外科、整形外科、皮膚科

- ・介護老人保健施設「すみれの里」
- ・訪問看護ステーション「すみれの里」
- ・グループホーム「あんず」

<https://rikkakai.jp/kinenbyouin/>



大腸CT検査技術認定施設です！

<認定技師>

X線CT認定技師

肺がんCT検診認定技師

大腸CT検査技師

大腸CT専門技師

Ai認定診療放射線技師

放射線管理士

放射線機器管理士

超音波検査士

血管診療技師

脳神経超音波検査士

大腸CT検査のご案内

当院では、大腸の新しい検査方法として、大腸CT検査「CTcolonography（CTC）」を提供しています。

【大腸CT検査とは？】

大腸を炭酸ガスで膨らませることによって、CT装置で腹部全体を2体位撮影し、画像解析装置を用いて大腸の3次元画像をすることにより診断を行います。炭酸ガスは体内に吸収されやすく苦痛の少ない検査が行えます。



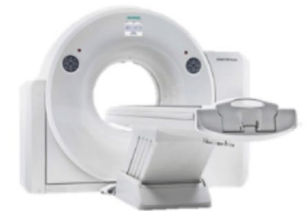

▲大腸CT検査「CTcolonography（CTC）」



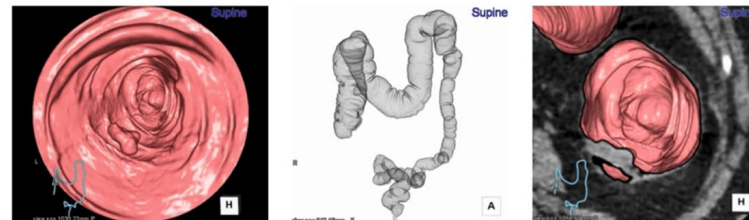

当院の大腸CT推しポイント（その1）

大腸CTのニーズに柔軟に対応

- ・ 便潜血陽性者の精密検査
 - ・ 内視鏡検査困難例
 - ・ 高齢者
 - ・ 近隣施設の内視鏡困難例
- ⇒ 当日の大腸CT検査も行っています。

大腸カメラが入らなかったらその日に！

診療放射線技師(告示研修修了)

タスクシフト:技師がチューブ挿入抜去

当日依頼の検査にも技師が円滑に対応

当院の大腸CT推しポイント（その2）

説明から検査まで行き届いた気配り



注目！



説明を診療放射線技師が行うメリット

カテーテルチューブの説明はマスト！

検査当日…

受診者「CTだから何も挿入しないと思ってた」(汗)
…そんな過去もありました。

今は、説明からお話をしているので
受診者の声で

「大腸CT受けて良かった」

嬉しい一言♪

受診者の疑問にその場で対応できる説明。

コミュニケーション＝受容性UP

熱いコロノグラファー
岩宗氏

当院の受診者は、75歳以上の後期高齢者が多いです。



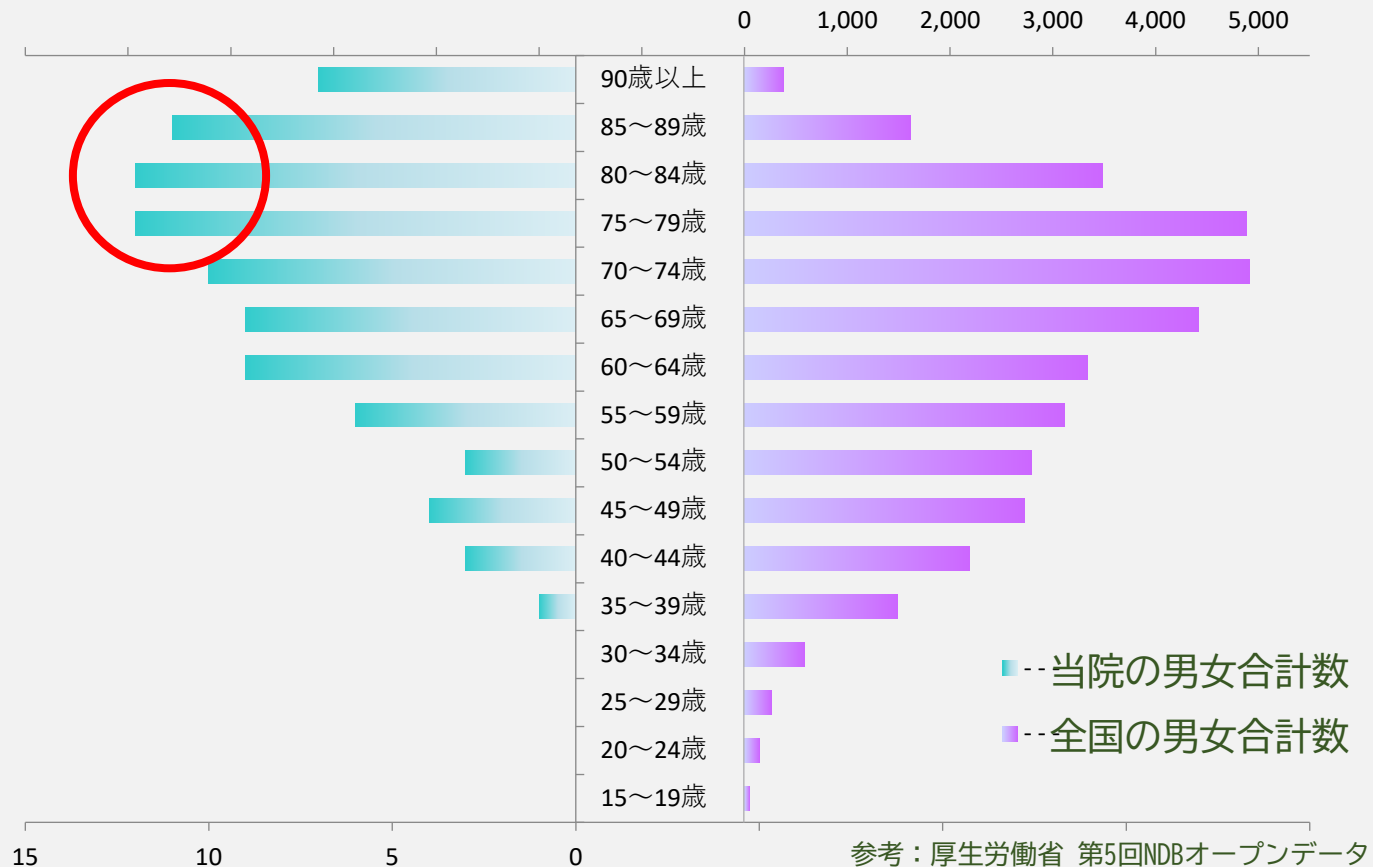

したがって、受容性の高い前処置が求められます。

簡単であること（受容性を高める）

飲用量が少ない（残渣を残して良い）

均一なタギング（病変との識別）

偽陽性率の低下・読影時間の短縮にもつながります。

次回のCTCメルマガでは、館林記念病院における前処置（タギング）の検証、工夫についてお届けします。